

ImaginARTE



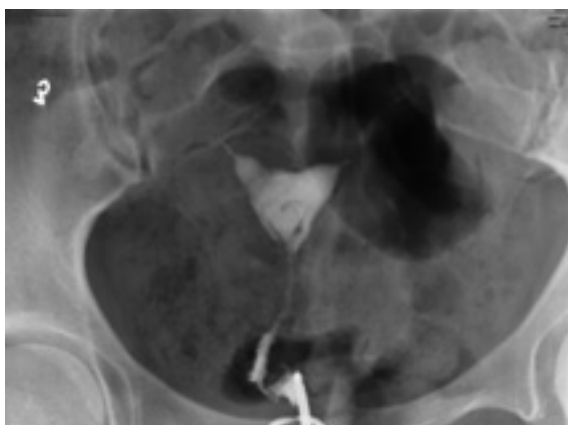

Paciente que consulta por infertilidad primaria y polimenorrea, estudiada en el 6° día del ciclo hormonal.



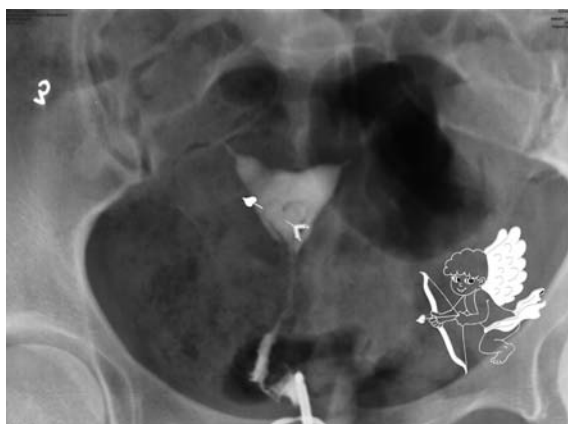

Se observa, durante el relleno progresivo, la imagen de un corazón formado con la secreción cervical.

Dra. Silvia Barbeito, Dr. Claudio Silva, Dra. Natalia Soria
Diagnóstico Maipú, Buenos Aires, Argentina

Quienes deseen enviar imágenes para esta sección, pueden hacerlo remitiéndolas por correo postal a la sede de la SAR Arenales 1985 P.B. (al fondo) (C1124AAC) C.A.B.A. República Argentina, o por mail a la dirección: rar@sar.org.ar; colocando en asunto: Sección ImaginARTE.