

ImaginARTE

Niña de 7 años con lesión umbilicada sobre la piel en la región dorsal, línea media.
En la ecografía se visualiza seno dérmico en comunicación intrarraquídea.



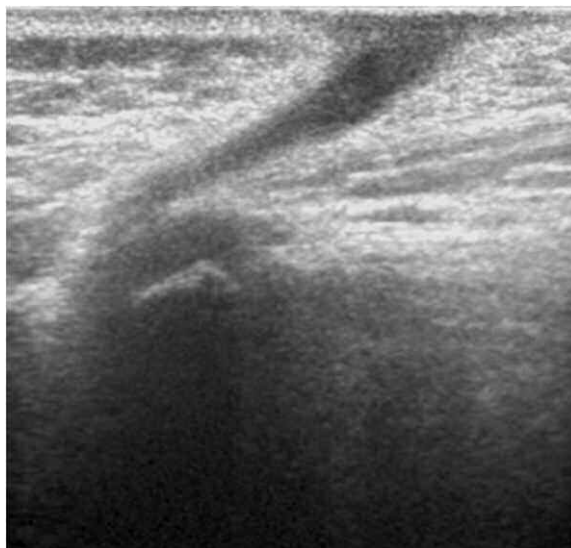

Corte longitudinal sobre la lesión de la piel en el dorso, línea media. Imagen de trayecto oblicuo hipoeoica que comunica la piel con el canal medular.



"Una tormenta (y una imagen) perfecta".

Dres. Gerardo A. Mena, Darío Teplisky, Silvia Moguillansky
Servicio de Diagnóstico por Imágenes, Hospital Nacional de Pediatría "Juan P. Garrahan", Capital Federal- Argentina.

Quienes deseen enviar imágenes para esta sección, pueden hacerlo remitiéndolas por correo postal a la sede de la SAR Arenales 1985 P.B. (al fondo) (C1124AAC) C.A.B.A. República Argentina, o por mail a la dirección: rar@sar.org.ar; colocando en asunto: Sección ImaginARTE.